

## IMÁGENES EN MEDICINA INTENSIVA

### Aspiración de una prótesis dental

### Aspiration of a dental prosthesis

E.M. Baldessari\*, A. Ferré-Contreras y A. Méndez-Villarroel

*Departamento de Medicina Interna, Hospital Universitario, Fundación Favaloro, Buenos Aires, Argentina*

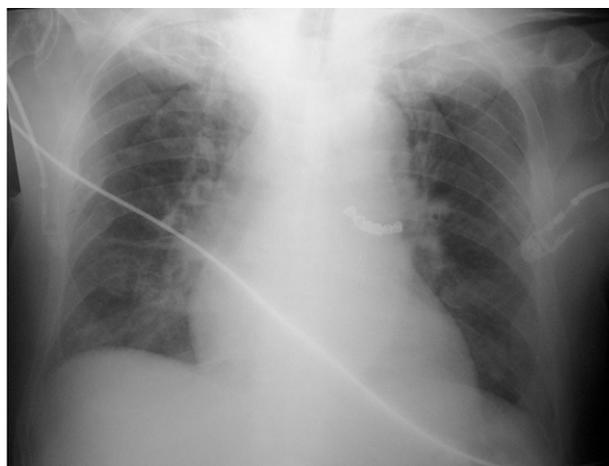

Figura 1

Un varón de 88 años con antecedentes de hipertensión arterial, diabetes y fibrilación auricular crónica, consultó por afasia. A su ingreso presentó convulsiones tónico clónicas generalizadas seguidas de un marcado deterioro en el estado de conciencia, por lo que se efectuó la colocación de un tubo orotraqueal y se comenzó con asistencia respiratoria mecánica. A las 36 horas el paciente fue extubado sin complicaciones. Al día siguiente la radiografía de tórax de control evidenció la presencia de una prótesis dental en el bronquio fuente izquierdo (fig. 1) que fue removida sin complicaciones mediante una fibrobroncoscopia. La aspiración de un cuerpo extraño habitualmente produce una obstrucción por encima de la glotis. En este caso la alteración en la deglución y la ausencia del reflejo tusígeno fueron determinantes para que la prótesis dental se impactase a nivel bronquial.

\* Autor para correspondencia.

Correo electrónico: [ebaldessari@gmail.com](mailto:ebaldessari@gmail.com) (E.M. Baldessari).