



IMÁGENES EN MEDICINA INTENSIVA

Complicación del shock cardiogénico y uso de la ecografía

Complication of cardiogenic shock and use of ultrasound

Julia Macías Clemente^{a,*}, Nora Palomo López^b y Gerardo Ferrigno Bonilla^b

^a Unidad de Cuidados Intensivos, Servicio de Cuidados Críticos y Urgencias,
Hospital San Juan de Dios del Aljarafe, Bormujos, Sevilla, España

^b Unidad de Cuidados Intensivos, Hospital Universitario Virgen del Rocío, Sevilla, España

Disponible en Internet el 1 de febrero de 2025

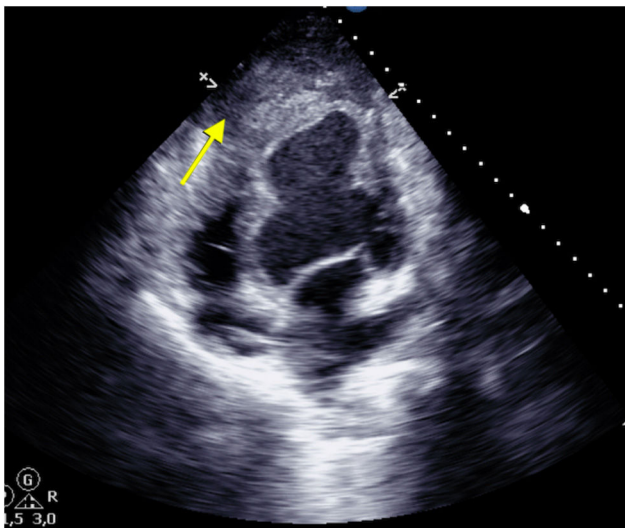

Figura 1

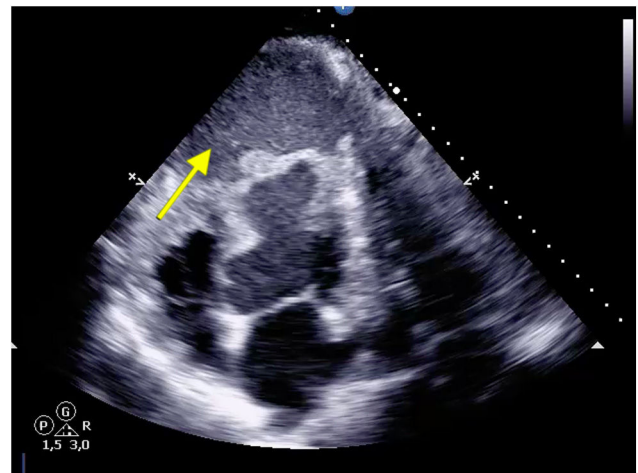

Figura 2

* Autor para correspondencia.

Correo electrónico: juliamaclem@hotmail.com (J. Macías Clemente).

Varón 49 años ingresado tras shock cardiogénico SCAID secundario a síndrome coronario agudo sin elevación del ST de 12 días de evolución no revascularizado en país de origen, complicado con disección intramiocárdica, condicionando hematoma apical contenido posterior (fig. 1, flecha amarilla), inestabilidad hemodinámica y disfunción biventricular severa que requiere de membrana de oxigenación extracorpórea veno-arterial como puente a trasplante cardíaco.

Tras una semana en lista urgente OA, inestabilidad hemodinámica con necesidad de aumento de soporte farmacológico evidenciándose en la ecografía transtorácica rotura de hematoma contenido apical (fig. 2, flecha amarilla). Ante shock hemorrágico refractario a medidas, se programa cirugía urgente para control del sangrado; sin embargo, de forma coincidente, disponibilidad de órgano compatible con nuestro paciente, por lo que finalmente se realiza trasplante cardíaco.

Financiación

No hemos tenido financiación alguna para realizar el trabajo ni este documento.

Consideraciones éticas

Se han tenido en cuenta todas las normas para publicación en la revista.

Declaración sobre el uso de inteligencia artificial

No se han utilizado herramientas de inteligencia artificial en la generación de figuras ni en la elaboración o refinamiento del texto.

Conflicto de intereses

No tenemos conflictos de intereses relacionados con el objeto de este artículo.