

## IMAGEN EN MEDICINA INTENSIVA

### Endocarditis fúngica sobre válvulas nativas

### Fungal endocarditis on native valves

E. Alemparte-Pardavila\*, B. Gonzalez-Chana y J.R. Cortés-Cañones

Servicio de Medicina Intensiva, Complejo Hospitalario de Ourense, Ourense, España

Recibido el 24 de julio de 2009; aceptado el 3 de agosto de 2009

Disponible en Internet el 12 de octubre de 2009

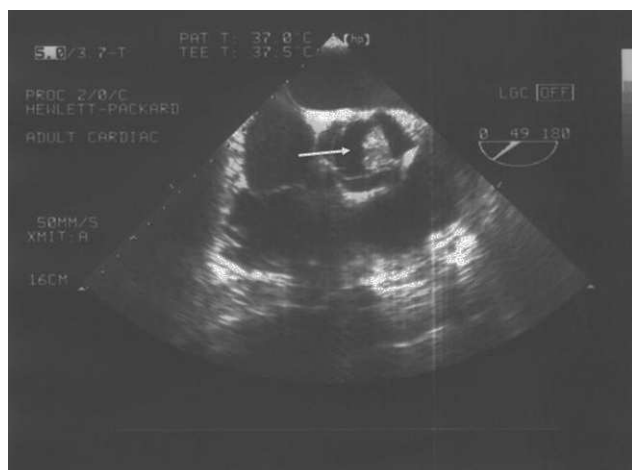

Figura 1 Vegetación aórtica de 1,9 × 1,5 cm (flecha blanca).

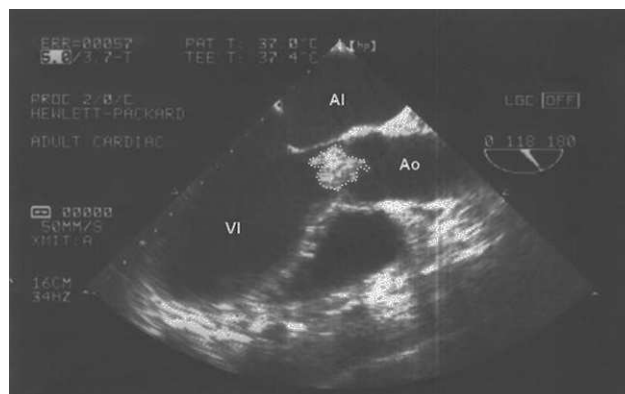

Figura 2 Vegetación irregular y desflecada (contorneada).

\*Autor para correspondencia.

Correo electrónico: kalemparte@gmail.com (E. Alemparte-Pardavila).



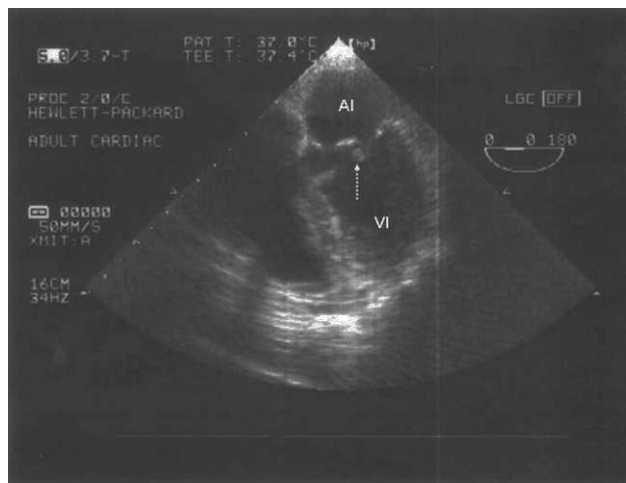

**Figura 3** Vegetación en el velo anterior de la válvula mitral.

Paciente de 44 años, VIH positivo y consumidor de drogas por vía parenteral, ingresado por meningitis neumocócica. A su ingreso se realiza ecocardiograma transtorácico indicativo de endocarditis aórtica y mitral, que se confirma por eco transesofágico: gran vegetación a nivel valvular aórtico de  $1,9 \times 1,5$  cm, sésil, anclada a nivel de los velos coronarios, y que deja libre el no coronario (fig. 1, flecha blanca). La vegetación es muy irregular y desflecada, con aspecto de ser potencialmente embolígena (fig. 2, contorno punteado). A nivel valvular mitral se aprecia en el borde libre del velo anterior una imagen pequeña y móvil compatible con vegetación (fig. 3, flecha discontinua). En todos los hemocultivos se aprecia crecimiento de *Candida glabrata*.

### Conflicto de intereses

No hay conflicto de intereses por parte de los autores del presente manuscrito.